



# Fasciite nécrosante du doigt à *Vibrio Vulnificus*



Amirouche DAHMAM

Florent DEVINCK

Philippe PELISSIER

Hussein CHOUGHRI



# Cas clinique





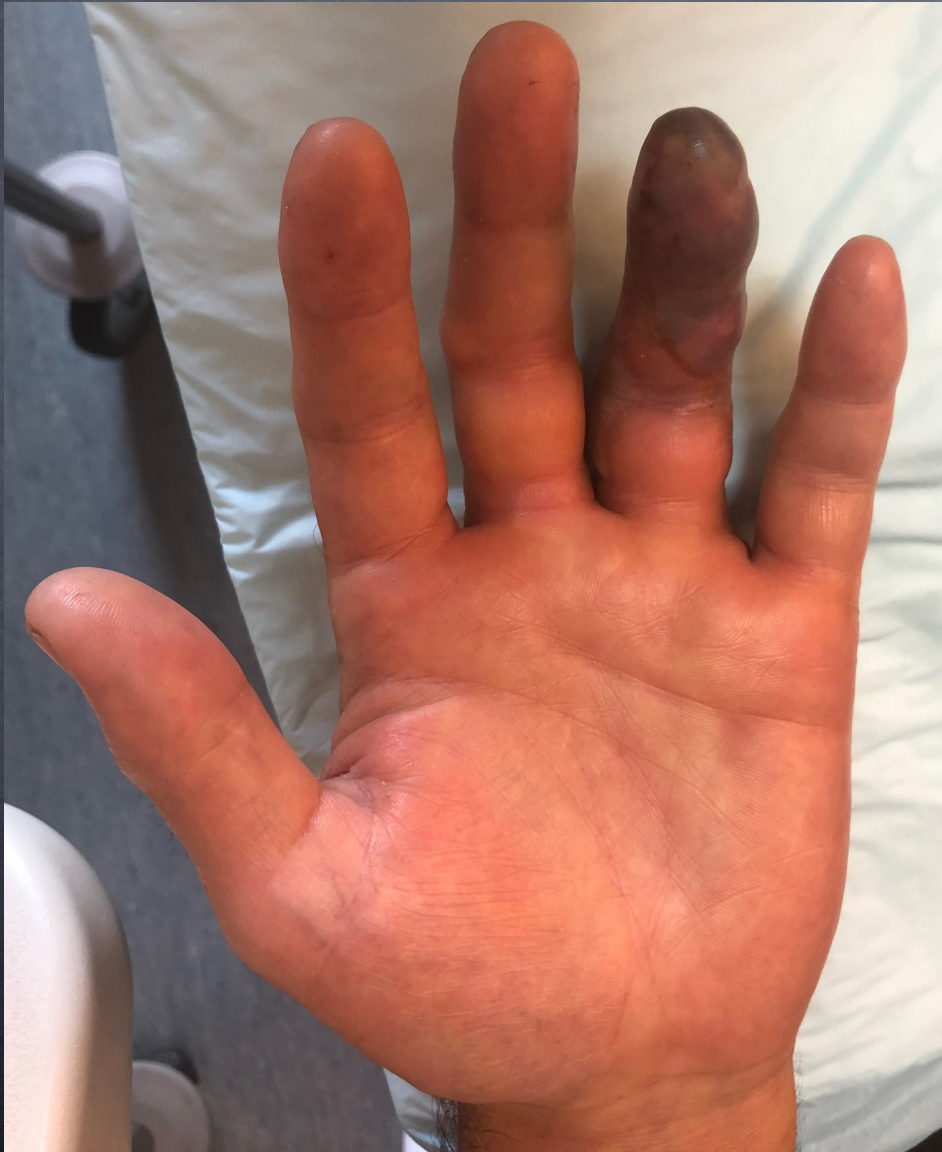

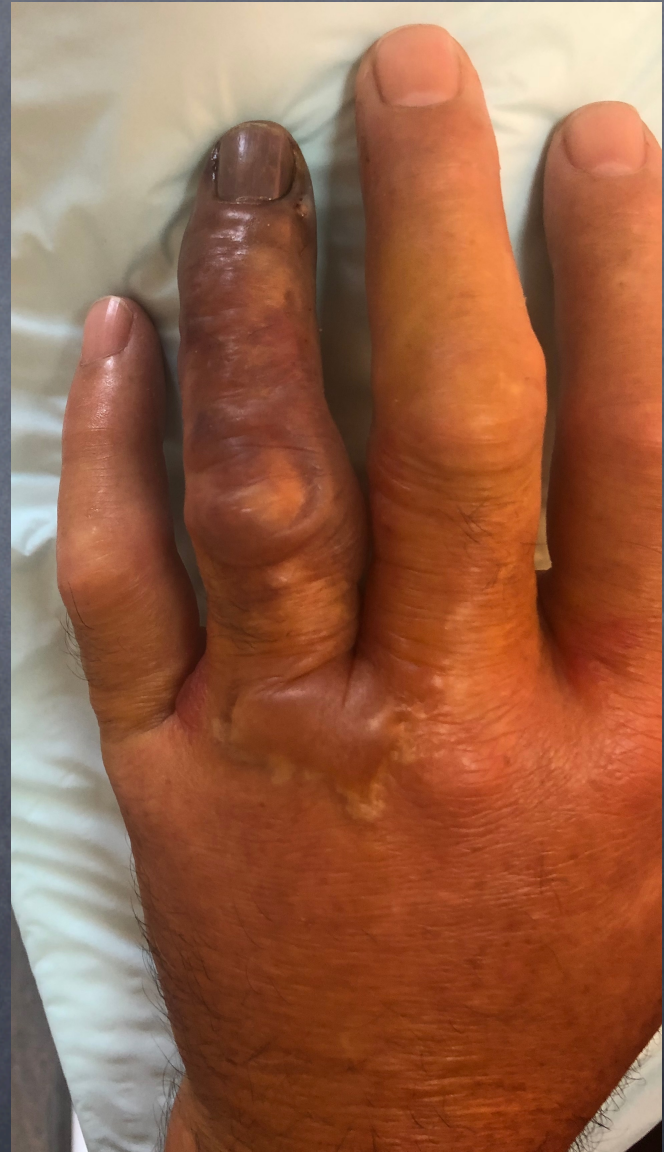

# J2 post-op





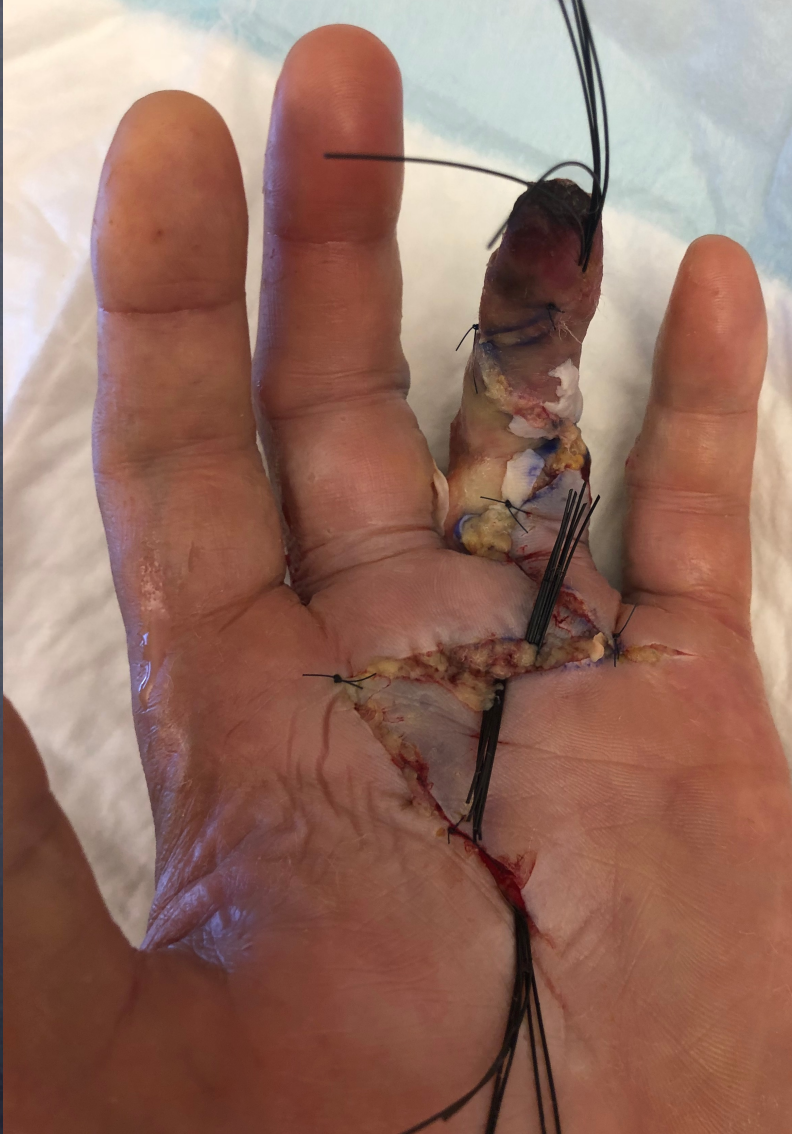

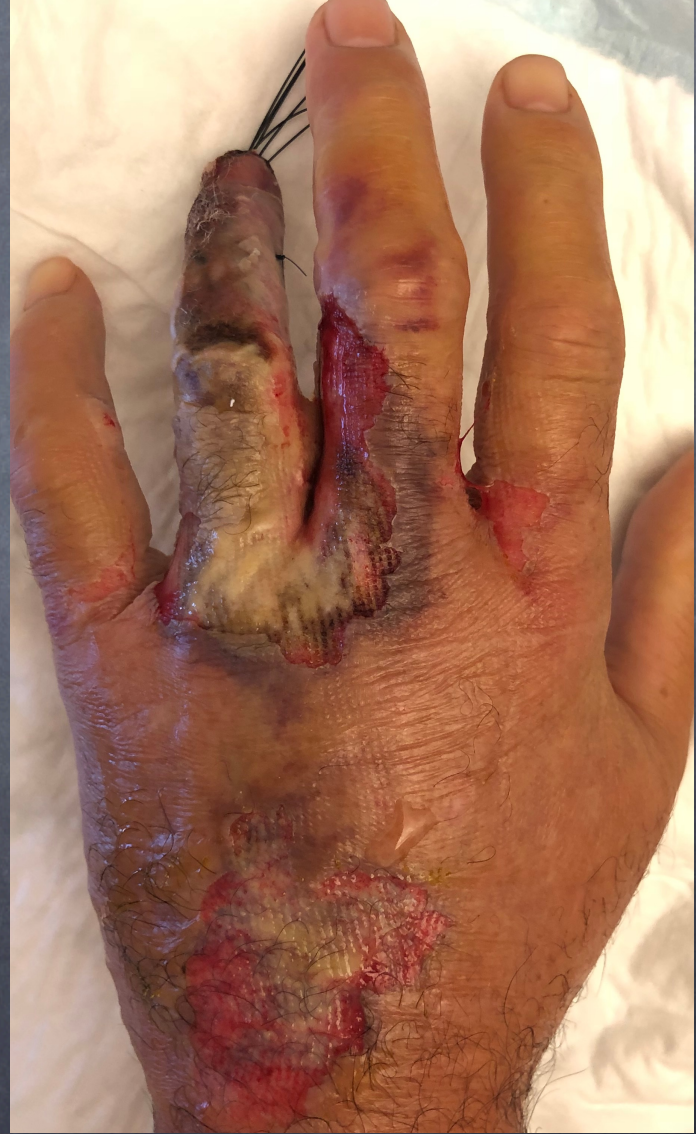

# J5 post-op





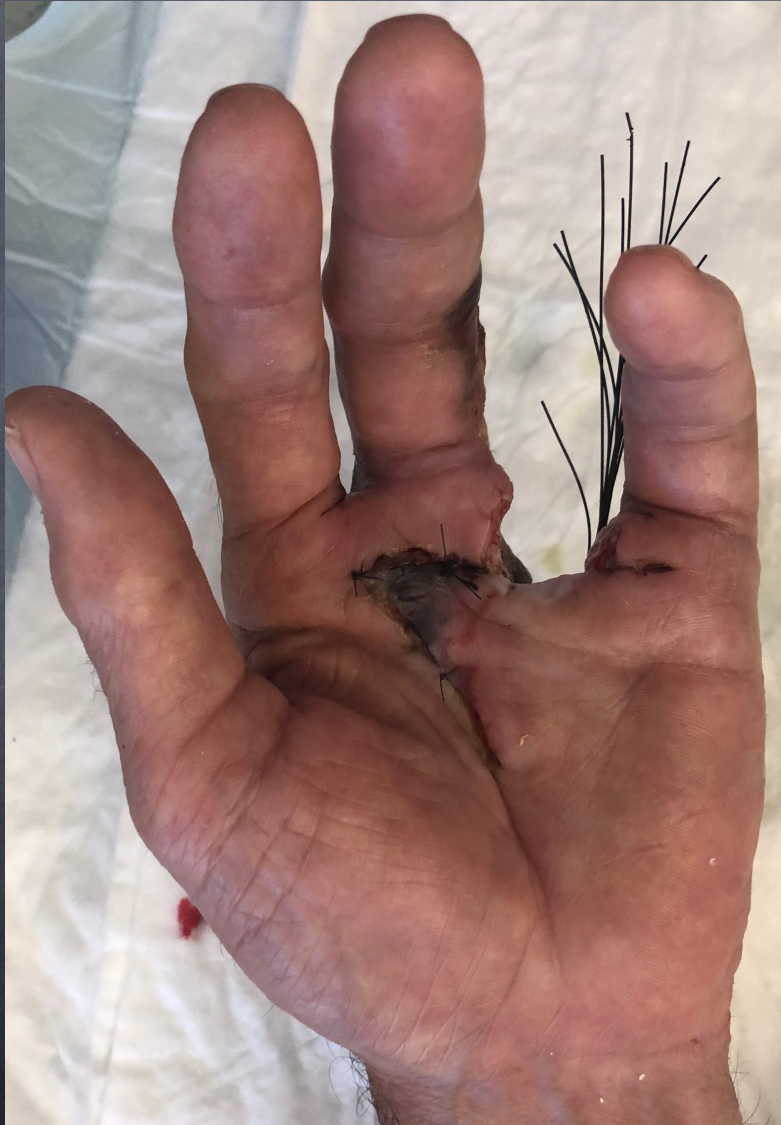

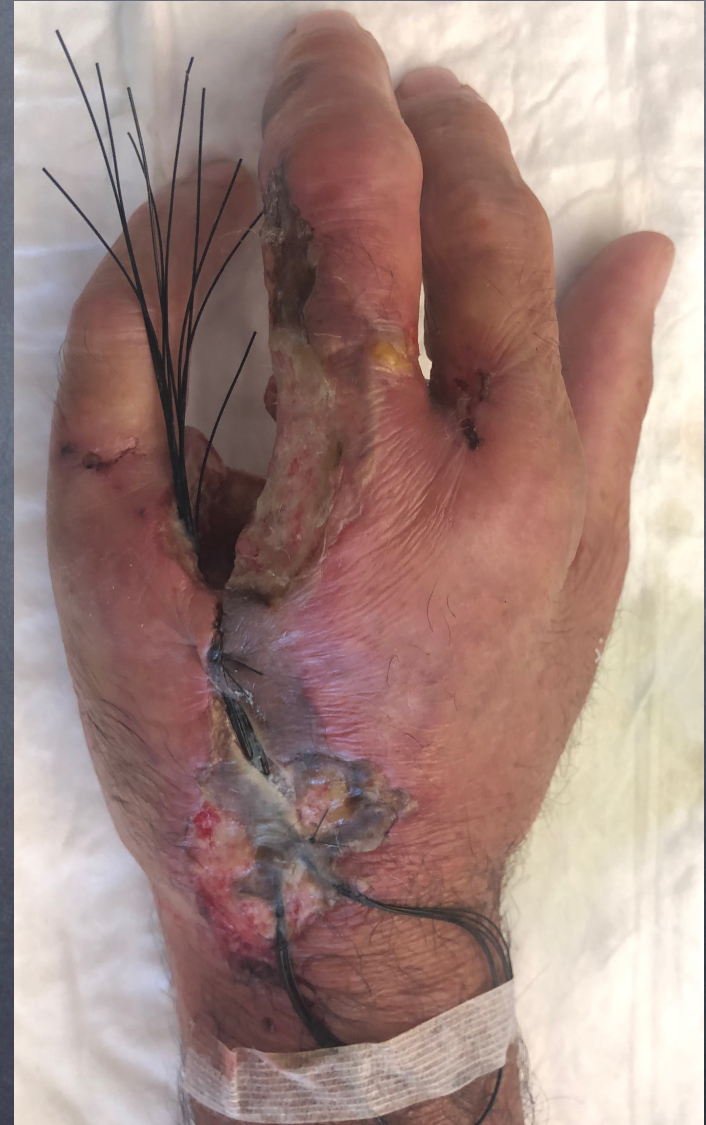

# *Vibrio Vulnificus*

- Bactérie à Gram négatif
- En milieu marin : Océan Atlantique
- Contamination directe de la plaie
  - L'eau de mer
  - Poisson / Fruit de mer infecté



# *Vibrio Vulnificus*

- Avis spécialisé en infectiologie
  - ✓ Antibiothérapie / Durée
- Double antibiothérapie IV 7J
  - ✓ Tazocilline 4g 3XJ
  - ✓ Ciflox 500 mg 2/J
- Relais perso
  - ✓ Bactrim forte 800mg 2Cp 2XJ



# J15 Post-op





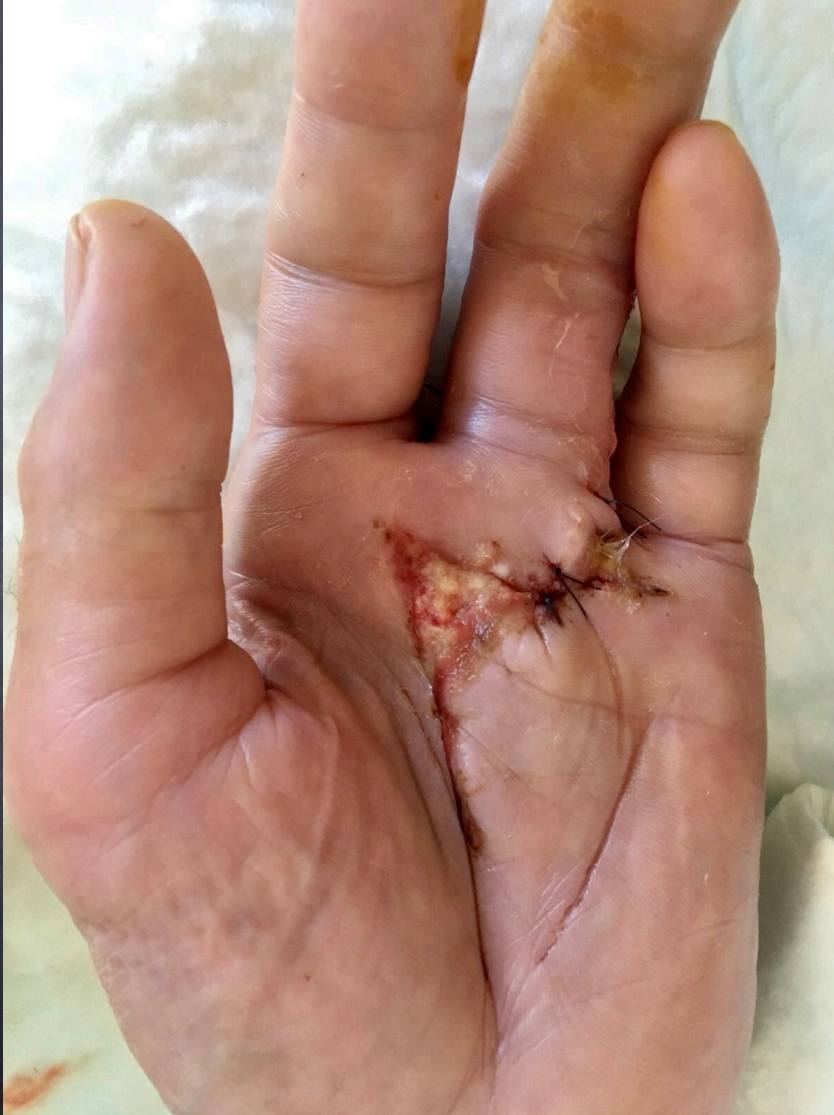

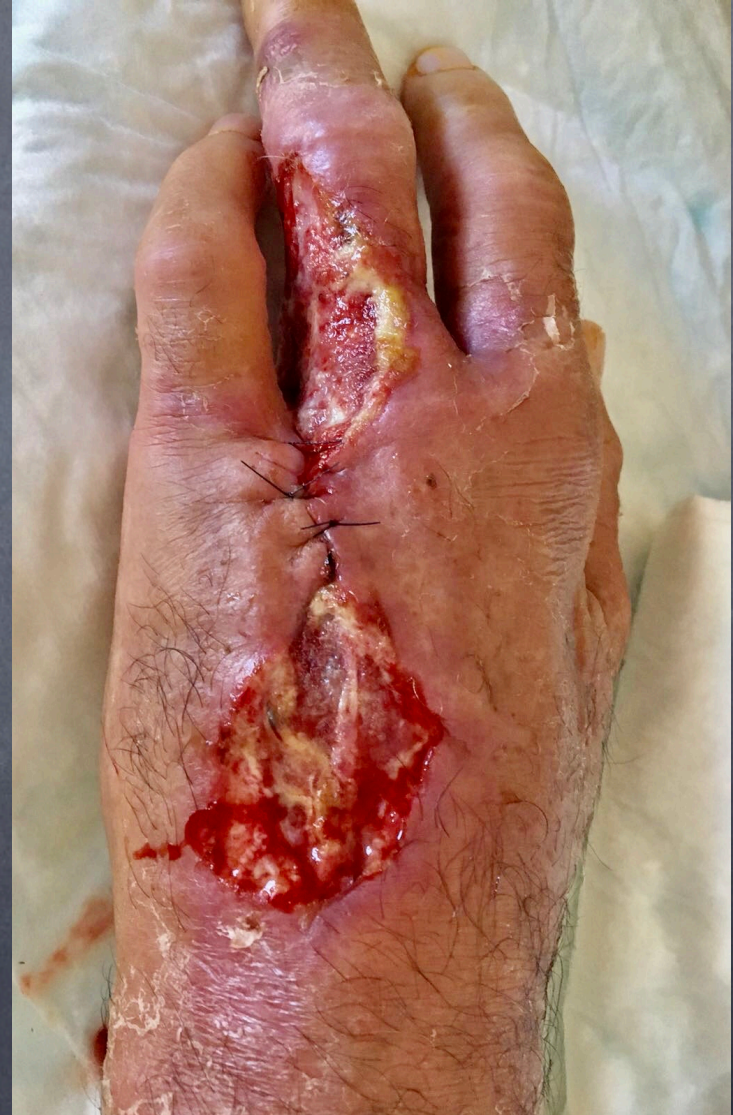

# 3 mois post-op

